

WIRKLICH  
WIRKSAMES  
WISSEN

# Dekubitus

## Klassifikation<sup>1</sup>

Das am häufigsten verwendete Klassifikationssystem zur Einschätzung von Dekubitus ist jenes von NPUAP und EPUAP (2014).



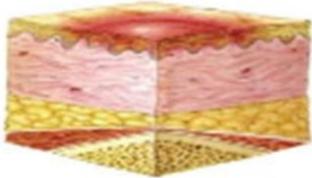

Kategorie/Stadium I: Nicht wegdrückbares Erythem: Intakte Haut mit nicht wegdrückbarer Rötung eines lokalen Bereichs, gewöhnlich über einem knöchernen Vorsprung.



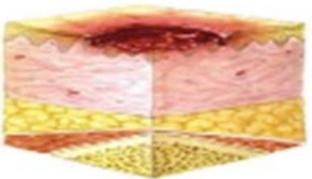

Kategorie/Stadium II: Teilverlust der Haut: Teilerstörung der Haut (bis in die Dermis/Lederhaut), die als flaches, offenes Ulcus mit einem rot bis rosafarbenen Wundbett ohne Beläge in Erscheinung tritt.



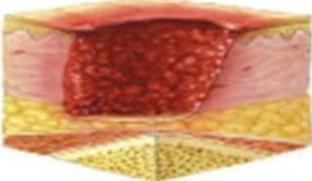

Kategorie/Stadium III: Vollständiger Verlust der Haut: Vollständiger Gewebeerlust. Subkutanes Fett kann sichtbar sein, aber Knochen, Sehne oder Muskel liegen nicht offen.



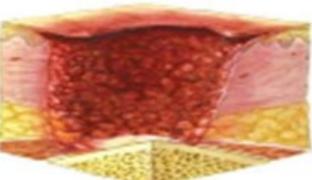

Kategorie/Stadium IV: Vollständiger Gewebeerlust: Vollständiger Gewebeerlust mit freiliegenden Knochen, Sehnen oder Muskeln.



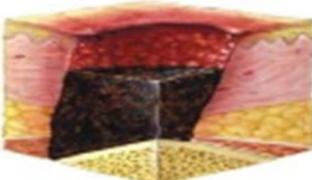

Keiner Kategorie zuzuordnen: Tiefe unbekannt: Ein vollständiger Gewebeerlust, bei dem die Basis des Ulcus von Belägen (gelb, hellbraun, grau, grün oder braun) und/oder Schorf im Wundbett bedeckt ist.



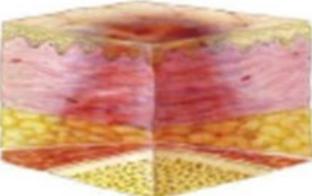

Vermutete tiefe Gewebeschädigung: Tiefe unbekannt: Livid oder rötlichbrauner, lokalisierter Bereich von verfärbter, intakter Haut oder blutgefüllte Blase aufgrund einer Schädigung des darunterliegenden Weichgewebes durch Druck und/oder Scherkräfte.

Quellen:

- 1) National Pressure Ulcer Advisory Panel, European Pressure Ulcer Advisory Panel and Pan Pacific Pressure Injury Alliance (NPUAP) (EPUAP) (PPPIA) 2014, "Prevention and Treatment of Pressure Ulcers: Quick Reference Guide", [http://www.epuap.org/wp-content/uploads/2016/10/german\\_quick-reference-guide.pdf](http://www.epuap.org/wp-content/uploads/2016/10/german_quick-reference-guide.pdf) (Zugriff am 6.03.2023)

Bilder:

Online unter: [https://www.epuap.org/wp-content/uploads/2016/10/german\\_quick-reference-guide.pdf](https://www.epuap.org/wp-content/uploads/2016/10/german_quick-reference-guide.pdf) (Zugriff am 13.06.2023)